

第172回日本神経学会東海北陸地方会 プ ロ グ ラ ム

日 時：2025年6月28日（土） 午前9時10分から

受付開始：午前8時40分から

会 場：ポートメッセなごや コンベンションセンター

A会場：3F コンベンションホール A1 + A2

B会場：3F コンベンションホール A3 + A4

名古屋市港区金城ふ頭二丁目2番地

会長：服部 直樹
豊田厚生病院

交通案内



公共交通機関でお越しの方



ポートメッセなごや
Port Messe Nagoya



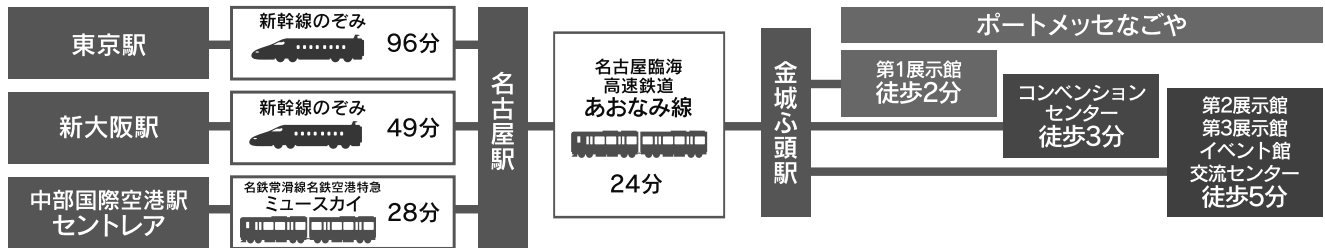

自動車でお越しの方

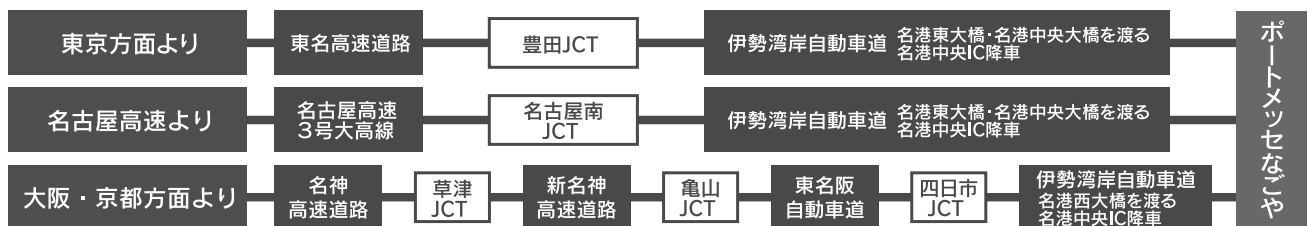

近隣の駐車場情報

一般道からのアクセス



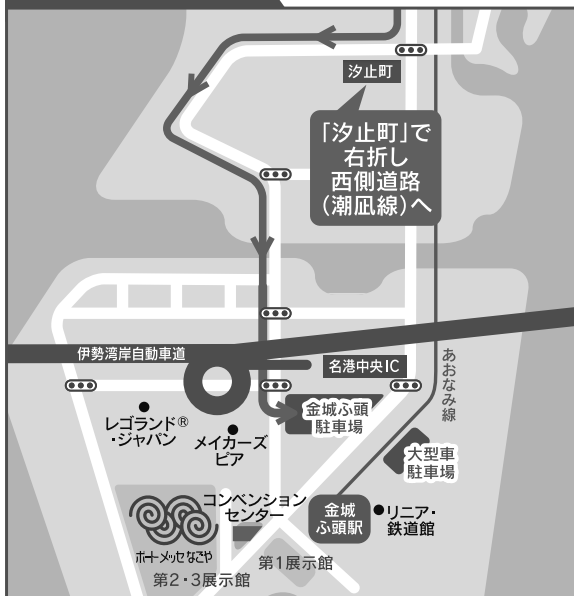

高速道路からのアクセス



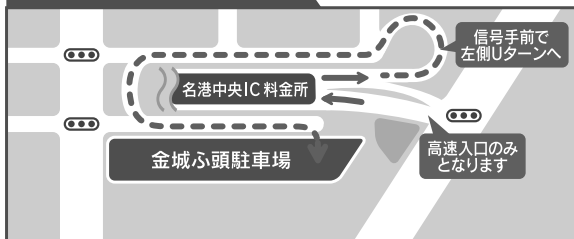

金城ふ頭駐車場 (高さ 2.4m)

台数	5,010台	営業時間	24時間営業
料金	1時間:500円(平日:1,000円上限/休日:1,500円上限)		

大型車駐車場

台数	12台	営業時間	24時間営業
料金	当日1日 3,960円 (24時まで)		

※ポートメッセなごや立体駐車場は関係者用駐車場となります。



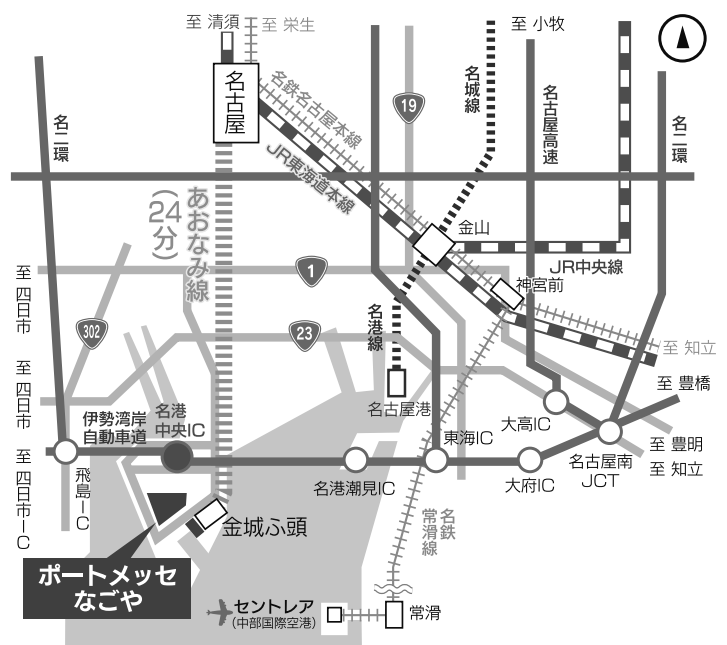

会場案内図



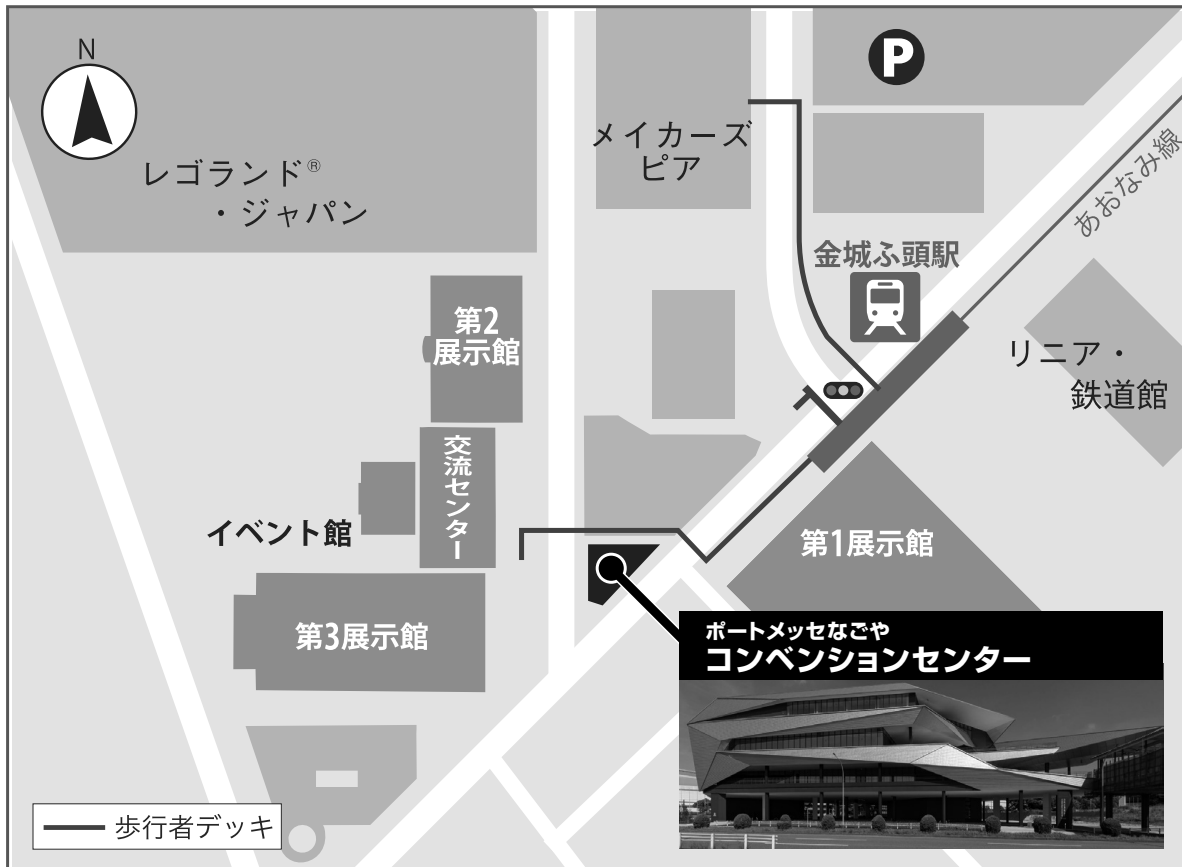

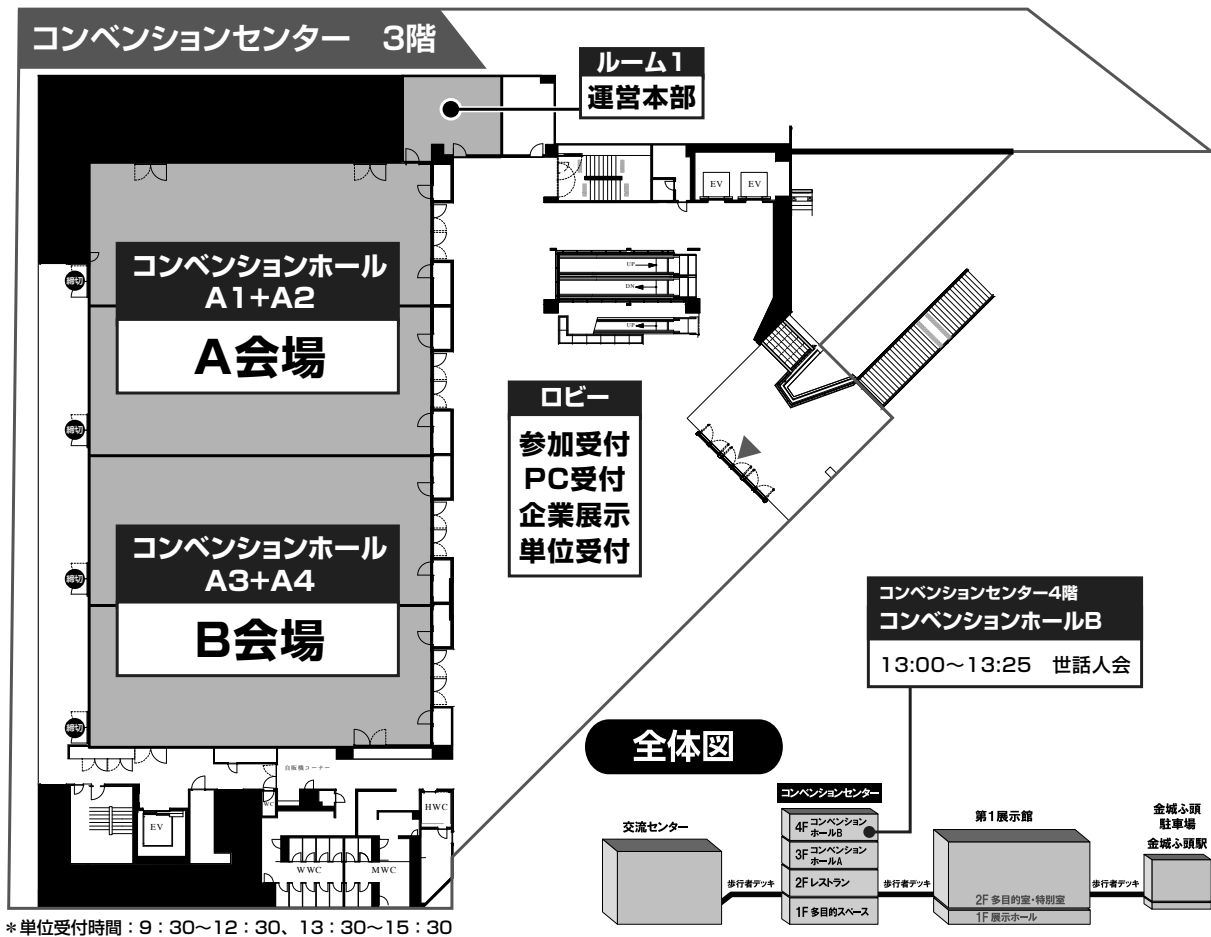

〈参加者へのお知らせ〉

参加者の方は、地方会運営費（参加費）として 1,000 円を参加受付にてお支払いください。
なお、2024 年度から演者の方への抄録掲載料の請求につきましては廃止となりました。
医学部学生は、参加費無料といたします。
日本神経学会学生会員登録は必須ではありませんが、推奨いたします。

〈発表者へのお知らせ〉

- 1) 後抄録については、演題応募の際にご提出いただいた抄録が、学会誌「臨床神経学」へ掲載されます。
- 2) 1 題の発表時間は 6 分、討論時間は 2 分（計 8 分）です。時間を厳守してください。
- 3) PC とプロジェクターを使用しての演題発表です。
- 4) 下記の要領にて発表の準備をお願いいたします。
 - ①スクリーンサイズは、16 対 9 です。
 - ②各会場には Windows 11 のパソコンをご用意しております。
 - ③対応アプリケーションは Windows 版 PowerPoint for Microsoft 365 です。発表者ツールは使用できません。操作は演台にてご自身で行ってください。
フォントは文字化け、レイアウトのくずれを防ぐため標準的なフォントをご使用ください。
 - ④データは USB メモリーに保存して PC 受付にお持ちください。PC 受付では、設置のパソコンにコピーして正常に再生されることをご確認ください。
 - ⑤ Macintosh でデータを作成された場合は、PC 本体をお持ち頂くか、必ず Windows での動作を確認したデータをお持ちください。
また、PC 本体をお持ち込みの場合には、ディスプレイアダプタと電源ケーブルをご持参ください。
 - ⑥当日は、ご発表時間の 30 分前までに PC 受付にてデータを確認してください。
 - ⑦ DVD 等の動画再生はできません。

〈データ作成時の注意点〉

1) 動画について

動画データを使用の際は、同じフォルダに動画データを入れてください。下記ソフトで再生可能であるデータに限定させていただきますが、PC をお持ち込み頂くことを推奨いたします。

〈動画再生使用ソフト〉

Windows Media Player、Quick Time Player *¹

*¹Quick Time Player の動画を使用されたい場合は、Quick Time Player の動画再生が可能な PC をご持参ください。

2) 画像について

Windows で画像の貼り込みを行う場合、ファイル形式はビットマップ化されたものをご使用ください。画像を PowerPoint に貼り付ける際は JPEG、BMP 形式をご使用ください。Macintosh の PICT 形式は使用しないでください。

3) グラフの作成について

グラフの作成は PowerPoint 標準機能かエクセルのグラフをご使用ください。これ以外のソフトで作成した場合は上記 2) と同じ画像形式に書き出したグラフデータを貼り込んでください。

4) ウィルスについて

メディアを介したウイルス感染の事例がありますので、必ず最新のウイルス駆除ソフトでチェックしてください。

5) データについて

ご発表データは、ファイル名を「演題番号と氏名（例. 1 神経 太郎）」として、PC 受付にてご登録をお願いいたします。ご発表のデータは PC 受付と会場のパソコンに一時保存いたしますが、これらのデータは地方会終了後、責任をもって破棄いたします。

6) 利益相反（COI）状態開示について

筆頭発表者は、発表内容に関係する企業・組織や団体との過去 1 年間の COI 状態の有無を下記の例を参照頂き、発表の際に発表スライドの最初に記載する方法で開示してください。

(様式4-ア)	口頭発表におけるCOI状態の開示 申告すべきCOI状態がない場合
日本神経学会 COI開示 筆頭発表者名: 〇〇 〇〇 所属(機関(企業含む)・教室/診療科)・職名: 〇〇〇〇 演題発表に関連し、開示すべきCOI関係にある企業などは ありません。	

(様式4-B)	申告すべきCOI状態がある場合																		
日本神経学会 COI開示 筆頭発表者名: 〇〇 〇〇 所属(機関(企業含む)・教室/診療科)・職名: 〇〇〇〇 演題発表に関連し、開示すべきCOI関係にある企業などとして、 <table><tbody><tr><td>①顧問:</td><td>なし</td></tr><tr><td>②株主・利益:</td><td>なし</td></tr><tr><td>③特許使用料:</td><td>なし</td></tr><tr><td>④講演料:</td><td>なし</td></tr><tr><td>⑤研究料:</td><td>なし</td></tr><tr><td>⑥委託研究・共同研究費:</td><td>〇〇〇〇</td></tr><tr><td>⑦奨学金・助成金:</td><td>〇〇〇〇</td></tr><tr><td>⑧寄付・贈与:</td><td>あり(〇〇〇〇)</td></tr><tr><td>⑨謝金などの報酬:</td><td>なし</td></tr></tbody></table>		①顧問:	なし	②株主・利益:	なし	③特許使用料:	なし	④講演料:	なし	⑤研究料:	なし	⑥委託研究・共同研究費:	〇〇〇〇	⑦奨学金・助成金:	〇〇〇〇	⑧寄付・贈与:	あり(〇〇〇〇)	⑨謝金などの報酬:	なし
①顧問:	なし																		
②株主・利益:	なし																		
③特許使用料:	なし																		
④講演料:	なし																		
⑤研究料:	なし																		
⑥委託研究・共同研究費:	〇〇〇〇																		
⑦奨学金・助成金:	〇〇〇〇																		
⑧寄付・贈与:	あり(〇〇〇〇)																		
⑨謝金などの報酬:	なし																		

COI に関する運用指針は、日本神経学会ホームページに掲載されています。
上記様式のパワーポイントデータも用意されていますので、ご利用ください。

<https://www.neurology-jp.org/gaiyo/kaisoku.html>

A 会 場

セッション	所 属	演者名	演 題 名
-------	-----	-----	-------

モーニングセミナー 1

9:10～9:40 朝から MG 抗 FcRn 製剤 リスティーゴ® への期待 ～当院でのリスティーゴ® の使用状況～

座長：吉倉 延亮（岐阜大学大学院 医学系研究科 脳神経内科学分野）

演者：大山 健（岡崎市民病院 脳神経内科・高次脳機能内科 / 脳卒中センター）

共催：ユーシービージャパン株式会社

9:50～10:30 A-1 渡邊 はづき（日本赤十字社愛知医療センター名古屋第一病院 脳神経内科）

- | | | | |
|----------------|-----|-------|--|
| 1. 一宮西病院 | 脳神内 | 谷澤 優河 | 日本脳炎に対し早期ステロイドパルスが有効だった一例 |
| 2. 岐阜大学医学部附属病院 | 脳神内 | 司馬 康 | インフルエンザA型罹患後に呼吸器症状を欠き両側線状体病変をきたしたマイコプラズマ脳症の一例 |
| 3. 市立四日市病院 | 脳神内 | 大山 哲弥 | 抗MOG抗体関連疾患との鑑別に苦慮した帯状疱疹性脊髄炎の一例 |
| 4. 愛知医科大学 | 神 内 | 黒田 典孝 | 脳神経麻痺をきたした髄膜炎菌性髄膜炎の1例 |
| 5. 豊田厚生病院 | 脳神内 | 都築 美奈 | HHV-6脳炎と鑑別を要したchromosomally integrated(cil) HHV-6の1例 |

10:30～11:10 A-2 池田 昇平（豊田厚生病院 脳神経内科）

- | | | | |
|--------------------------|-----|-------|---|
| 6. 一宮市立市民病院 | 脳神内 | 李 ふみこ | 造血幹細胞移植後移植片対宿主病(GVHD)に伴う慢性炎症性脱髄性多発根ニューロパチー(CIDP)の一例 |
| 7. 豊橋市民病院 | 脳神内 | 金澤つばら | DLBCLの末梢神経浸潤によって四肢の運動障害をきたした症例 |
| 8. 富士市立中央病院 | 脳神内 | 河野 優 | Abnormal plantar normal sural sensory responsesを呈した慢性炎症性脱髄性多発ニューロパチーの1例 |
| 9. 日本赤十字社愛知医療センター名古屋第一病院 | 脳神内 | 安藤 孝志 | 多発神経根浸潤を呈した濾胞性リンパ腫の1剖検例 |
| 10. 福井大学医学部附属病院 | 脳神内 | 遠藤 芳徳 | 筋力低下、異常感覚に対して免疫グロブリン静注(IVIg)療法の奏功した、好酸球性多発血管炎性肉芽腫症(EGPA)の1例 |

11:10～11:42 A-3 河野 優（富士市立中央病院 脳神経内科）

- | | | | |
|-------------|-----|-------|---|
| 11. 岡崎市民病院 | 脳神内 | 大山 健 | 開口障害を呈した潰瘍性大腸炎に伴う筋膜炎の1例 |
| 12. 名古屋大学 | 脳神内 | 野原 太陽 | 抗RuVBI 1/2抗体陽性で強皮症に筋炎を合併した1例 |
| 13. 富山大学 | 脳神内 | 山本 真守 | 長期に人工呼吸器管理が必要であった若年胸腺腫関連重症筋無力症(g-TAMG)の1例 |
| 14. トヨタ記念病院 | 脳神内 | 成瀬 瑠美 | 免疫チェックポイント阻害薬に関連した、心停止後に筋炎・重症筋無力症を発症した1例 |

ランチョンセミナー 1

12:00～12:50 SOD1-ALS の病態と臨床像 ートフェルセン治療経験を踏まえてー

座長：丹羽 淳一（愛知医科大学 脳卒中センター）

演者：長野 清一（大阪大学大学院 連合小児発達学研究所 神経発達・変性疾患共同研究講座）

共催：バイオジェンジャパン株式会社

13:20～14:00 A-4 藤岡 哲平（名古屋市立大学 脳神経内科）

- | | | | |
|--------------|-----|-------|---|
| 15. 名古屋掖済会病院 | 脳神内 | 細山 幸子 | 長期間のうつ病罹患後、脳梗塞を契機に診断に至ったヘテロ接合性HTRA 1 関連脳小血管病の一例 |
| 16. 富山市民病院 | 脳神内 | 青木 柊洋 | 左心耳閉鎖術後に心房内デバイス関連血栓を繰り返し、急性下肢動脈閉塞症をきたした一例 |
| 17. 豊田厚生病院 | 脳神内 | 宮澤 実里 | 内頸静脈逆流による失語症状を契機に診断された透析シャント静脈高血圧症の一例 |
| 18. 名古屋市立大学 | 神 内 | 大村 真弘 | 虫垂炎の術後に症候化した頸動脈高度狭窄の1例 |
| 19. 公立陶生病院 | 脳神内 | 柴田 尚輝 | 気管支動脈塞栓術後に後脊髄動脈領域の脊髄梗塞を生じた一例 |

14:00～14:40 A-5水谷 泰彰（藤田医科大学病院 脳神経内科学）

- | | | | |
|---------------------------|-----|-------|--|
| 20. 静岡赤十字病院 | 脳神内 | 山崎 達郎 | 抗TNF- α 阻害薬が奏功した難治性サルコイドーシスの1例 |
| 21. 伊勢赤十字病院 | 脳神内 | 井上 隆一 | 著明な下顎クローヌスを呈した球麻痺の1例 |
| 22. 名古屋市立大学 | 脳神内 | 樽松 千紘 | 失語発作を主徴とし脳波でてんかん性放電をみとめなかった非痙攣性てんかん重積の1例 |
| 23. 名古屋市立大学 | 脳神内 | 藤岡 哲平 | 14年来のパーキンソン病の経過中に多系統萎縮症の病像を呈した一剖検例 |
| 24. 日本赤十字社愛知医療センター名古屋第一病院 | 脳神内 | 河合健一郎 | 慢性肺疾患を背景に発症した脳空気塞栓症の一例 |

14:40～15:20 A-6鈴木 淳一郎（トヨタ記念病院 脳神経内科）

- | | | | |
|--------------------------|-----|-------|---|
| 25. 浜松医療センター | 脳神内 | 小田 凌平 | 頭部MRI異常信号および低Na血症以外中核症状を欠いた抗LGI1抗体脳炎の1例 |
| 26. 刈谷豊田総合病院 | 脳神内 | 林 直毅 | 早期免疫抑制治療を行ったNORSEの2例 |
| 27. 藤田医科大学病院 | 脳神内 | 野田宗太郎 | 自己免疫性脳炎抗体スクリーニングの運用と臨床経過の検討 |
| 28. 名古屋市立大学医学部附属東部医療センター | 脳神内 | 瀬古 健登 | 髄膜造影効果と乳頭浮腫を伴ったBickerstaff型脳幹脳炎の1例 |
| 29. 一宮西病院 | 脳神内 | 佐々木勇紀 | 単純ヘルペス脳炎発症2週間後に顕在化した細胞表面抗体陰性自己免疫性脳炎の一例 |

B 会 場

セッション	所 属	演者名	演 題 名
-------	-----	-----	-------

モーニングセミナー 2

9:10～9:40 朝から PD ～デバイス補助療法の適応と選択～

座長：川上 治（JA 愛知厚生連安城更生病院 脳神経内科）
 演者：坪井 崇（名古屋大学医学部附属病院 脳神経内科）

共催：アッヴィ合同会社

9:50～10:30 B-1 原 一洋（日本赤十字社愛知医療センター名古屋第二病院 脳神経内科）

- | | | | |
|------------------|-----|-------|---|
| 30. トヨタ記念病院 | 脳神内 | 森川 遼 | リツキシマブを導入したUnilateral Relapsing PCNSVの一例 |
| 31. 名古屋大学医学部附属病院 | 脳神内 | 大塚 健司 | 易転倒性と意欲低下を契機に受診し、特徴的な画像所見を契機に脆弱X関連振戦/失調症候群と診断できた77歳男性例 |
| 32. 公立陶生病院 | 脳神内 | 浦田 真優 | 塩酸リトドリン内服による横紋筋融解症が診断の契機となった筋強直性ジストロフィーの一例 |
| 33. NHO鈴鹿病院 | 脳神内 | 野田 成哉 | 心筋症を合併したMELASにdapagliflozinが有効であった1例 |
| 34. 名古屋医療センター | 神 内 | 鈴木総一郎 | 髄液IL-6、IL-10測定とメチオニンPETがneuropsychiatric SLE(NPSLE)と脳腫瘍の鑑別に有用であった1例 |

10:30～11:10 B-2 加藤 秀紀（公立陶生病院 脳神経内科）

- | | | | |
|--------------|------|-------|---|
| 35. 市立四日市病院 | 脳神内 | 中西 浩隆 | サトラリズマブ使用後に抗アクアポリン4抗体が陰性化した視神経脊髄炎の1例 |
| 36. 名古屋大学 | 脳神内 | 竹村 直晃 | 視神経炎発症前に高CK血症を呈し、血清抗AQP4抗体陽性を認めた1例 |
| 37. 藤田医科大学病院 | 脳神内 | 林 和孝 | 両下肢筋力低下と両側錐体路の異常信号を認めた抗AQP4抗体陽性視神経脊髄炎スペクトラム障害 (NMOSD) の1例 |
| 38. 福井総合病院 | リハビリ | 木村 公一 | 橋に巨大病変を認めた視神経脊髄炎スペクトラム障害の1例 |
| 39. 豊田厚生病院 | 脳神内 | 山岸昂太郎 | 長期経過を呈し、著明な前頭葉、脊髄萎縮を認めた抗AQP4抗体陽性NMOSDの1剖検例 |

11:10～11:42 B-3 中西 浩隆（市立四日市病院 脳神経内科）

- | | | | |
|-----------------------------|-----|-------|---|
| 40. 中部ろうさい病院 | 脳神内 | 佐藤 礼都 | 右上肢近位筋に筋力低下をきたしたsegmental zoster paresisの1例 |
| 41. 掛川市・袋井市病院企業団立中東総合医療センター | 脳神内 | 村林 直樹 | 二相性の臨床経過を示した成人インフルエンザ脳症の二例 |
| 42. 富山県立中央病院 | 脳神内 | 小笠原 駿 | 左網膜視神経炎を合併した水痘・帯状疱疹ウィルス髄膜炎の一例 |
| 43. 愛知医科大学/江南厚生病院 | 脳神内 | 岩瀬 敏 | Covid-19後遺神経障害(Neurological Long Covid)の症状と治療 |

ランチョンセミナー 2

12:00～12:50 CIDPの治療アップデート

座長：両角 佐織（名古屋医療センター 脳神経内科）
 演者：三澤 園子（東京科学大学大学院 医歯学総合研究科 脳神経病態学分野（脳神経内科））

共催：アルジェニクスジャパン株式会社

13:20～14:00 B-4 加藤 隼康（安城更生病院 脳神経内科）

- | | | | |
|---------------------------|-----|-------|--------------------------------|
| 44. 名古屋大学医学部附属病院 | 脳神内 | 古田 恭寛 | 円錐症候群を呈した脊髄病変に生検を施行し上衣腫と診断した症例 |
| 45. 安城更生病院 | 脳神内 | 伊藤 雅也 | 著明な神経根腫大を呈したびまん性大細胞型B細胞リンパ腫の一例 |
| 46. 石川県立中央病院 | 脳神内 | 加賀 弥生 | 髄膜炎で発症した血管内リンパ腫(IVL)の一例 |
| 47. 愛知医科大学病院 | 神 内 | 柴田 仰 | 脳生検によって診断し得た中枢神経原発悪性リンパ腫の一例 |
| 48. 日本赤十字社愛知医療センター名古屋第一病院 | 脳神内 | 橋本 寛子 | 皮膚生検で診断し得た中枢神経系原発悪性リンパ腫の一例 |

14:00～14:40 B-5 陸 雄一（愛知医科大学病院 神経内科）

- | | | | |
|---------------------------|-----|-------|---|
| 49. 日本赤十字社愛知医療センター名古屋第一病院 | 脳神内 | 小川 紗葵 | 無痛分娩後に可逆性後頭葉白質脳症と可逆性脳血管攣縮症候群を併発した1例 |
| 50. 日本赤十字社愛知医療センター名古屋第二病院 | 脳神内 | 柳澤 哲朗 | L-Asparaginaseによる可逆性後頭葉白質脳症が疑われた1例 |
| 51. 愛知医科大学病院 | 神 内 | 中川 未久 | 発症10年後の頭部MRI画像検査を契機に神経核内封入体病と診断した1例 |
| 52. 金沢大学 | 脳神内 | 松本 星貴 | 脳炎様発作を繰り返し頭部MRI拡散強調像で広範な病変を認めた神経核内封入体病の一例 |
| 53. 豊川市民病院 | 脳神内 | 宇佐美寿彦 | 診断に苦慮したKrabbe病の1例 |

14:40～15:20 B-6 橋本 里奈（東名古屋病院 脳神経内科）

- | | | | |
|------------------|-----|-------|--|
| 54. 浜松医科大学 | 脳神内 | 渡邊 一樹 | 経過38年で診断された緩徐進行性SOD1-ALSの1例 |
| 55. 名古屋大学医学部附属病院 | 脳神内 | 前川 朋也 | 球麻痺症状が初発でSOD1遺伝子p.Leu127GlyfsTer6変異を認めた家族性筋萎縮性側索硬化症の1例 |
| 56. 済生会明和病院 | 脳神内 | 高橋 雄 | 新しいBPSD対応ガイドラインに即した認知症ケアチームの運用 |
| 57. 大久伝(おおくて)内科 | 神 内 | 寺田 正樹 | パーキンソン病発症5年後、杖を購入したが不要になった症例 |
| 58. JCHO 中京病院 | 脳神内 | 齋藤 洋哉 | 発症から28年後に診断した遺伝性Parkinson病 (PARK2) の1例 |

A 会場

A-1 9:50 ~ 10:30

座長：日本赤十字社愛知医療センター名古屋第一病院 脳神経内科
渡邊 はづき

1. 日本脳炎に対し早期ステロイドパルスが有効だった一例

一宮西病院 脳神経内科：谷澤 優河（たにざわ ゆうが）
喜多 貴信、山口 啓二、金井 雅裕、岡田 弘明、
栗田 尚英、中井 良幸、佐々木勇紀

2. インフルエンザ A 型罹患後に呼吸器症状を欠き両側線状体病変をきたしたマイコプラズマ脳症の一例

岐阜大学 脳神経内科：司馬 康（しば やすし）
竹腰 顕、木村 暁夫、下畑 享良

3. 抗 MOG 抗体関連疾患との鑑別に苦慮した帯状疱疹性脊髄炎の一例

市立四日市病院 脳神経内科：大山 哲弥（おおやま てつや）
上原 秀平、粥川 聞人、神戸 美穂、櫻井 悠樹、
伊藤 理樹、大道 和也、浅田 純子、岩出 展行、
中西 浩隆

4. 脳神経麻痺をきたした髄膜炎菌性髄膜炎の 1 例

愛知医科大学 神経内科：黒田 典孝（くろだ のりたか）
大嶋 千尋、岡本亜香里、安藤 宏明、川頭 祐一、
丹羽 淳一、熱田 直樹

5. HHV-6 脳炎と鑑別を要した chromosomally integrated (ci) HHV-6 の 1 例

豊田厚生病院 脳神経内科：都築 美奈（つづき みな）
加納 夏実、足立 涼輔、山岸昂太郎、伊藤 雅也、
市川 慶、佐藤 萌美、池田 昇平、高橋 美江、
富田 稔、服部 直樹

A-2 10:30 ~ 11:10

座長：豊田厚生病院 脳神経内科
池田 昇平

6. 造血幹細胞移植後移植片対宿主病（GVHD）に伴う慢性炎症性脱髄性多発根ニューロパチー（CIDP）の一例

一宮市立市民病院 脳神経内科：李 ふみこ（り ふみこ）
石原 佑次、伊藤 遥、野田 智子、田村 拓也、
伊藤 宏樹
佐賀大学 脳神経内科：小池 春樹
名古屋大学 神経内科：古川 宗磨、勝野 雅央

7. DLBCL の末梢神経浸潤によって四肢の運動障害をきたした症例

豊橋市民病院 脳神経内科：金澤つぶら（かなざわ つぶら）
糸見百合子、平良 知之、野崎 康伸、横井 孝政、
岩井 克成
豊橋市民病院 血液・腫瘍内科：瀬瀬 晴貴、倉橋 信悟

8. Abnormal plantar normal sural sensory responses を呈した慢性炎症性脱髄性多発ニューロパチーの 1 例

富士市立中央病院 脳神経内科：河野 優（こうの ゆう）
去川 裕基、幕 昂大、中川 裕亮

9. 多発神経根浸潤を呈した濾胞性リンパ腫の 1 剖検例

日本赤十字社愛知医療センター名古屋第一病院
脳神経内科：安藤 孝志（あんど う たかし）
後藤 洋二、真野 和夫
同 血液内科：鴨下 園子、宮村 耕一
同 病理部：伊藤 藍、藤野 雅彦、伊藤 雅文
愛知医科大学 加齢医科学研究所：吉田 真理、岩崎 靖、安藤 孝志

10. 筋力低下、異常感覚に対して免疫グロブリン静注（IVIg）療法が奏功した、好酸球性多発血管炎性肉芽腫症（EGPA）の 1 例

福井大学 脳神経内科：遠藤 芳徳（えんどう よしのり）
榎本 崇一、眞田采也加、浅野 礼、佐々木宏仁、
北崎 佑樹、井川 正道、山村 修、西山 康裕

A-3 11:10 ~ 11:42

座長：富士市立中央病院 脳神経内科
河野 優

11. 開口障害を呈した潰瘍性大腸炎に伴う筋膜炎の1例

岡崎市民病院 脳神経内科：大山 健（おおやま けん）
山下 桂、伊藤 悠祐、榊田 道人、中藪 幹也、
小林 靖
同 消化器内科：細野 幸太、齋藤 太一
豊田厚生病院 消化器内科：細野 幸太
名古屋大学 神経内科：鬼頭 太志、村上あゆ香、勝野 雅央

12. 抗 RuVBI 1/2 抗体陽性で強皮症に筋炎を合併した1例

名古屋大学 脳神経内科：野原 太陽（のはら たいよう）
村上あゆ香、井口 洋平、勝野 雅央
同 皮膚科：桃原真理子

13. 長期に人工呼吸器管理が必要であった若年胸腺腫関連重症筋無力症 (g-TAMG) の1例

富山大学 脳神経内科：山本 真守（やまもと まもる）
前坂 弘輝、古田理佐子、田中 遼、渋谷 涼子、
中根 俊成
同 病理部：南坂 尚

14. 免疫チェックポイント阻害薬に関連した、心停止後に筋炎・重症筋無力症を発症した1例

トヨタ記念病院 脳神経内科：成瀬 瑠美（なるせ るみ）
鈴木淳一郎、伊藤 泰広
同 循環器内科：舟久保 浩
同 泌尿器科：黒澤 長之、久保田恵章

15. 長期間のうつ病罹患後、脳梗塞を契機に診断に至ったヘテロ接合性 HTRA 1 関連脳小血管病の一例

名古屋掖済会病院 脳神経内科：細山 幸子（ほそやま さちこ）
安井 健友、吉田 賢治、加賀 友継、馬淵 直紀、
愛知医科大学 神経内科：丹羽 淳一

16. 左心耳閉鎖術後に心房内デバイス関連血栓を繰り返し、急性下肢動脈閉塞症をきたした一例

富山市民病院 脳神経内科：青木 柊洋（あおき とうよう）
田中 快、野溝 純香、進藤 桂子、林 茂

17. 内頸静脈逆流による失語症状を契機に診断された透析シャント静脈高血圧症の一例

豊田厚生病院 脳神経内科：宮澤 実里（みやざわ みのり）
伊藤 雅也、足立 涼輔、加納 夏実、山岸昂太郎、
市川 慶、佐藤 萌美、高橋 美江、池田 昇平、
富田 稔、服部 直樹
同 腎臓内科：渡邊 絢史、富田 早織、
同 血管外科：田中 雅人

18. 虫垂炎の術後に症候化した頸動脈高度狭窄の1例

名古屋市立大学 神経内科学：大村 真弘（おおむら まさひろ）
井上 裕康、中村 宜隆、藤岡 哲平、松川 則之

19. 気管支動脈塞栓術後に後脊髄動脈領域の脊髄梗塞を生じた一例

公立陶生病院 脳神経内科：柴田 尚輝（しばた なおき）
浦田 真優、奥田 佳介、宮武 仁志、小栗 卓也、
加藤 秀紀、湯浅 浩之

20. 抗 TNF- α 阻害薬が奏功した難治性サルコイドーシスの 1 例

静岡赤十字病院 脳神経内科：山崎 達郎（やまざき たつろう）
八木 宣泰、神田 茜、成田 遼、土田 彬博、
岩崎 文美、井口 沙希、守屋 麻美、鈴木理恵子、
小西 高志、今井 昇、芹澤 正博
浜松医療センター：神村 純

21. 著明な下顎クローヌスを呈した球麻痺の 1 例

伊勢赤十字病院 脳神経内科：井上 隆一（いのうえ りゅういち）
谷口 彰、服部 雄二、井上奈津実、小林 和人、
山崎 正禎、内藤 寛

22. 失語発作を主徴とし脳波でてんかん性放電をみとめなかった非痙攣性てんかん重積の 1 例

名古屋市立大学 脳神経内科：樽松 千紘（くれまつ ちひろ）
藤岡 哲平、谷口 葉子、佐藤 豊大、水野 将行、
大村 真弘、松川 則之
てんかんと発達の横浜みのる神経クリニック：寺田 清人

23. 14 年来のパーキンソン病の経過中に多系統萎縮症の病像を呈した一剖検例

名古屋市立大学 脳神経内科：藤岡 哲平（ふじおか てっぺい）
池田 知雅、水野 将行、大村 真弘、松川 則之
愛知医科大学 加齢医科学研究所 神経病理研究部門：池田 知雅、吉田 眞理、岩崎 靖

24. 慢性肺疾患を背景に発症した脳空気塞栓症の一例

日本赤十字社愛知医療センター名古屋第一病院
脳神経内科：河合健一郎（かわい けんいちろう）
片岡真由美、安藤 孝志、渡邊はづき、後藤 洋二

25. 頭部 MRI 異常信号および低 Na 血症以外中核症状を欠いた抗 LGI1 抗体脳炎の 1 例

浜松医療センター 脳神経内科：小田 凌平（おだ りょうへい）
篠原 慶、柳田 美晴、神村 純、内田 宗吾、
細井 泰志、伊藤 充子

26. 早期免疫抑制治療を行った NORSE の 2 例

刈谷豊田総合病院 脳神経内科：林 直毅（はやし なおき）
深沼 雄飛、平野桂滋郎、松尾 幸治、丹羽 央佳
トヨタ記念病院 脳神経内科：森川 遼

27. 自己免疫性脳炎抗体スクリーニングの運用と臨床経過の検討

藤田医科大学 脳神経内科：野田宗太郎、（のだ そうたろう）
林 和孝、長尾龍之介、島 さゆり、水谷 泰彰、
植田 晃広、伊藤 瑞規、渡辺 宏久

28. 髄膜造影効果と乳頭浮腫を伴った Bickerstaff 型脳幹脳炎の 1 例

名古屋市立大学医学部附属東部医療センター
脳神経内科：瀬古 健登、（せこ けんと）
横井 駿太、柴田 治人、下谷 直輝、鈴木 健悟、
山田健太郎

29. 単純ヘルペス脳炎発症 2 週間後に顕在化した細胞表面抗体陰性自己免疫性脳炎の一例

一宮西病院 脳神経内科：佐々木勇紀、（ささき ゆうき）
谷澤 優河、喜多 貴信、中井 良幸、栗田 尚英、
岡田 弘明、金井 雅裕、山口 啓二

B 会場

B-1 9:50 ~ 10:30

座長：日本赤十字社愛知医療センター名古屋第二病院 脳神経内科
原 一洋

30. リツキシマブを導入した Unilateral Relapsing PCNSV の一例

トヨタ記念病院 脳神経内科：森川 遼（もりかわ りょう）
廣田 創紀、成瀬 瑠美、山下 桂、畑中 麻衣、
中井 紀嘉、鈴木淳一郎、伊藤 泰広

31. 易転倒性と意欲低下を契機に受診し、特徴的な画像所見を契機に脆弱 X 関連振戦 / 失調症候群と診断できた 77 歳男性例

名古屋大学 脳神経内科：大塚 健司（おおつか けんじ）
坪井 崇、勝野 雅央
安城更生病院 脳神経内科：岸本 祥之

32. 塩酸リトドリン内服による横紋筋融解症が診断の契機となった筋強直性ジストロフィーの一例

公立陶生病院 脳神経内科：浦田 真優（うらた まゆ）
奥田 佳介、柴田 尚輝、宮武 仁志、小栗 卓也、
加藤 秀紀、湯浅 浩之

33. 心筋症を合併した MELAS に dapagliflozin が有効であった 1 例

NHO 鈴鹿病院 脳神経内科：野田 成哉（のだ せいや）
鬼頭 大志、平野 聡子、村上あゆ香、木村 正剛、
南山 誠、久留 聡
名古屋大学 神経内科：鬼頭 大志、村上あゆ香

34. 髄液 IL-6、IL-10 測定とメチオニン PET が neuropsychiatric SLE(NPSLE) と 脳腫瘍の鑑別に有用であった 1 例

名古屋医療センター 神経内科：鈴木総一郎（すずき そういちろう）
榊原 健二、両角 佐織、小林 麗
同 膠原病内科：水谷 有輝

35. サトラリズマブ使用後に抗アクアポリン 4 抗体が陰性化した視神経脊髄炎の 1 例

市立四日市病院 脳神経内科：中西 浩隆（なかにし ひろたか）
上原 秀平、粥川 聞人、神戸 美穂、櫻井 悠樹、
伊藤 理樹、大道 和也、大山 哲弥、浅田 純子、
岩出 展行

36. 視神経炎発症前に高 CK 血症を呈し、血清抗 AQP4 抗体陽性を認めた一例

名古屋大学 脳神経内科：竹村 直晃（たけむら なおあき）
深見 祐樹、飯田 円、井口 洋平、佐橋健太郎、
勝野 雅央
埼玉医科大学総合医療センター 脳神経内科：王子 聡

**37. 両下肢筋力低下と両側錐体路の異常信号を認めた抗 AQP4 抗体陽性視神経脊髄炎
スペクトラム障害 (NMOSD) の 1 例**

藤田医科大学 脳神経内科：林 和孝（はやし かずたか）
神田 好加、辻村 優次、野田宗太郎、前田 利樹、
長尾龍之介、島 さゆり、水谷 泰彰、渡辺 宏久

38. 橋に巨大病変を認めた視神経脊髄炎スペクトラム障害の 1 例

福井総合病院 リハビリ科：木村 公一（きむら こういち）
佐藤万美子、林 幸司
福井医療大学：小林 康孝

39. 長期経過を呈し、著明な前頭葉、脊髄萎縮を認めた抗 AQP4 抗体陽性 NMOSD の 1 剖検例

豊田厚生病院 脳神経内科：山岸昂太郎（やまぎし こうたろう）
足立 涼輔、加納 夏美、伊藤 雅也、市川 慶、
佐藤 萌美、池田 昇平、高橋 美江、富田 稔、
服部 直樹
愛知医科大学 加齢医科学研究所：高井 良樹、岩崎 靖

40. 右上肢近位筋に筋力低下をきたした segmental zoster paresis の1例

中部ろうさい病院 脳神経内科：佐藤 礼都（さとう あやと）
梅村 敏隆、上田 美紀、亀山 隆
日本赤十字社愛知医療センター名古屋第一病院
脳神経内科：澤田 直輝
名古屋大学 神経内科：三澤 尚史

41. 二相性の臨床経過を示した成人インフルエンザ脳症の二例

中東遠総合医療センター 脳神経内科：村林 直樹（むらばやし なおき）
福野 貴仁、若井 正一

42. 左網膜視神経炎を合併した水痘・帯状疱疹ウイルス髄膜炎の一例

富山県立中央病院 脳神経内科：小笠原 駿（おがさわら しゅん）
谷口 優、島 啓介

43. Covid-19 後遺神経障害（Neurological Long Covid）の症状と治療

愛知医科大学：岩瀬 敏（いわせ さとし）
江南厚生病院 脳神経内科：岩瀬 敏
愛知医科大学メディカルセンター：馬場 研二

44. 円錐症候群を呈した脊髄病変に生検を施行し上衣腫と診断した症例

名古屋大学医学部附属病院 脳神経内科：古田 恭寛（ふるた たかひろ）
山田晋一郎、井口 洋平、勝野 雅央
同 整形外科：伊藤 定之

45. 著明な神経根腫大を呈したびまん性大細胞型 B 細胞リンパ腫の一例

安城更生病院 脳神経内科：伊藤 雅也（いとう まさや）
川上 治、杉浦 真、加藤 博子、加藤 隼康、
大村 政人、市川 慶、西尾誠一郎、文堂 生深、
箕浦 大朗
同 整形外科：新城 龍一
同 血液内科：稲垣裕一郎

46. 髄膜炎で発症した血管内リンパ腫（IVL）の一例

石川県立中央病院 脳神経内科：加賀 弥生（かが やよい）
松本 泰子、朝川美和子、黒阪 暁穂、山口 和由

47. 脳生検によって診断し得た中枢神経原発悪性リンパ腫の一例

愛知医科大学 神経内科：柴田 仰（しばた あおぐ）
島田 誉大、鈴木 宏幸、徳井 啓介、熱田 直樹、
丹羽 淳一、道勇 学
同 感染症科：浅井 信博
同 脳神経外科：横田 麻央
同 血液内科：篠原 早紀、高見 昭良

48. 皮膚生検で診断し得た中枢神経系原発悪性リンパ腫の一例

日本赤十字社愛知医療センター名古屋第一病院
脳神経内科：橋本 寛子（はしもと ひろこ）
安藤 孝志、渡邊はづき
同 血液内科：宇野 友梨、竹内 裕貴、西田 徹也、後藤 洋二

B-5 14:00 ~ 14:40

座長：愛知医科大学病院 神経内科
陸 雄一

49. 無痛分娩後に可逆性後頭葉白質脳症と可逆性脳血管攣縮症候群を併発した 1 例

日本赤十字社愛知医療センター名古屋第一病院

脳神経内科：小川 紗葵（おがわ さき）

大河内 建、安藤 孝志、渡邊はづき、後藤 洋二

50. L-Asparaginase による可逆性後頭葉白質脳症が疑われた 1 例

日本赤十字社愛知医療センター名古屋第二病院

脳神経内科：柳澤 哲朗（やなぎさわ てつろう）

荒木 周、原 一洋、安井 敬三

同 血液内科：尾関 榛菜

51. 発症 10 年後の頭部 MRI 画像検査を契機に神経核内封入体病と診断した 1 例

愛知医科大学 神経内科：中川 未久（なかがわ みく）

木村 元哉、小出 弘文、田口宗太郎、中村 亮一、

丹羽 淳一、熱田 直樹

同 加齢医科学研究所：玉井 知里、曾根 淳

52. 脳炎様発作を繰り返し頭部 MRI 拡散強調像で広範な病変を認めた神経核内封入体病の一例

金沢大学 脳神経内科：松本 星貴（まつもと せいき）

島 綾乃、小松 潤史、小野賢二郎

53. 診断に苦慮した Krabbe 病の 1 例

豊川市民病院 脳神経内科：宇佐美寿彦（うさみ としひこ）

瀬古 健登、加納 裕也、豊田 剛成、高田 幸児

B-6 14:40 ~ 15:20

座長：東名古屋病院 脳神経内科
橋本 里奈

54. 経過 38 年で診断された緩徐進行性 SOD1-ALS の 1 例

浜松医科大学 脳神経内科：渡邊 一樹（わたなべ かずき）
河野 達啓、竹ノ内晃之、武内 智康、中村 友彦
焼津市立総合病院 脳神経内科：岡 耕太、鈴木 洋司、酒井 直樹

55. 球麻痺症状が初発で SOD1 遺伝子 p.Leu127GlyfsTer6 変異を認めた家族性筋萎縮性側索硬化症の 1 例

名古屋大学 脳神経内科：前川 朋也（まえかわ ともや）
植松 高史、辻河 高陽、坪井 崇、井口 洋平、
勝野 雅央

56. 新しい BPSD 対応ガイドラインに即した認知症ケアチームの運用

済生会明和病院 脳神経内科：高橋 雄（たかはし ゆう）
濱口 吉克、冨本 秀和

57. パーキンソン病発症 5 年後、杖を購入したが不要になった症例

大久伝内科：寺田 正樹（てらだ まさき）

58. 発症から 28 年後に診断した遺伝性 Parkinson 病 (PARK2) の 1 例

JCHO 中京病院 脳神経内科：齋藤 洋哉（さいとう ひろや）
加藤 智之、仁紫 了爾、辻 裕丈、藤城健一郎、
加藤 重典、
日本赤十字社愛知医療センター名古屋第二病院
脳神経内科：齋藤 洋哉
順天堂大学 脳神経内科：服部 信孝